

PRÁCTICA DE LABORATORIO

– Título: Disección de un corazón de cordero o similar

– Material:

Cubeta de disección o bandeja

Escalpelo

Aguja enmangada

Pinzas

Tijeras

Corazón de cordero o similar

– Método:

- Introducimos el corazón de cordero o similar en la cubeta de disección y observamos detenidamente tratando de reconocer la aurícula derecha y la izquierda para proceder a su disección.
- Colocamos el corazón con la cara convexa hacia arriba
- Introducimos la aguja enmangada o el escalpelo por la arteria pulmonar para que luego nos sirva de guía por donde cortar
- Con las tijeras abrimos el ventrículo derecho, siguiendo el recorrido de la aguja enmangada o el escalpelo (que anteriormente habíamos introducido por la arteria pulmonar) a 05, cm por encima del surco interventricular



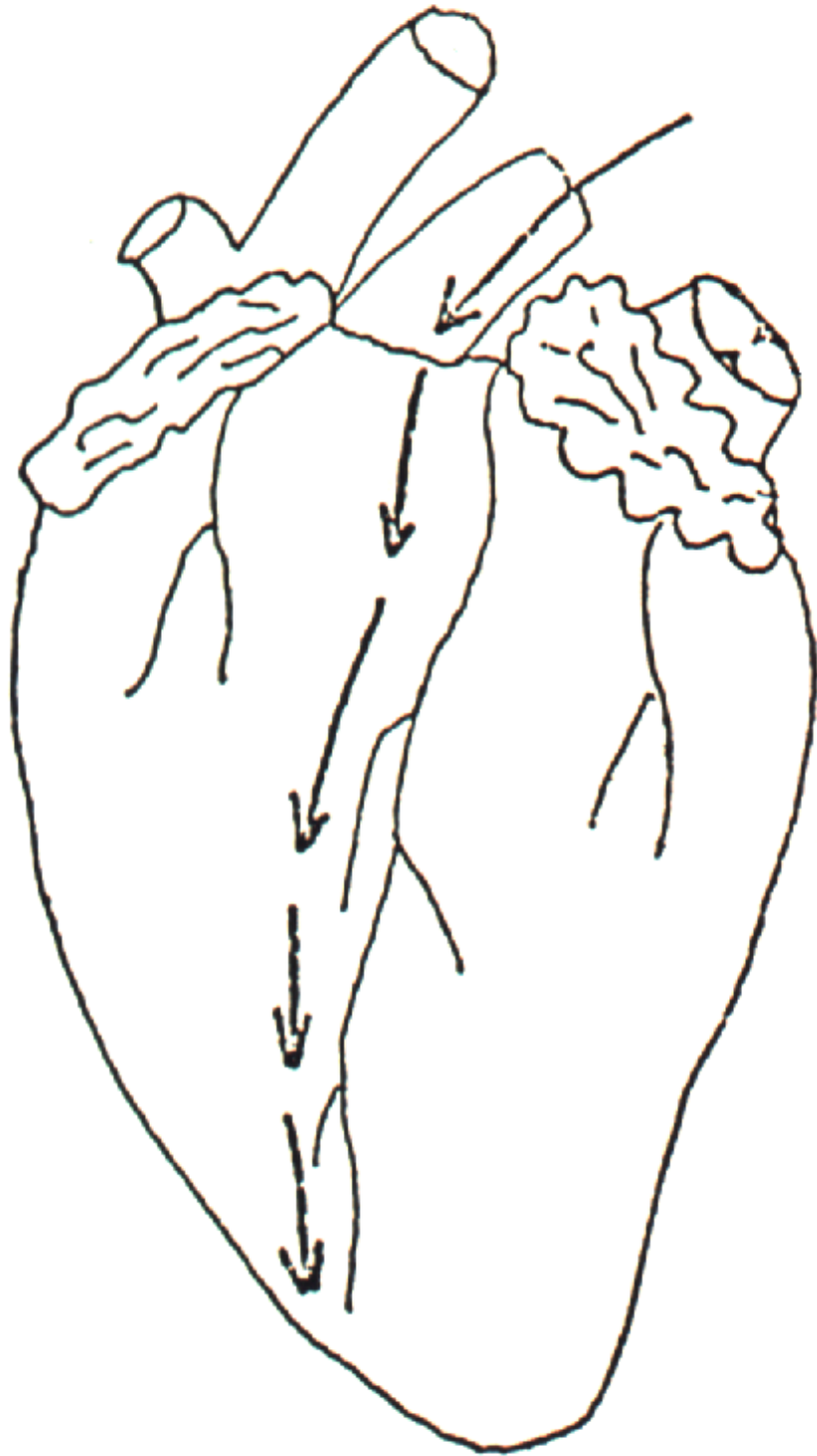

- Introducimos el escalpelo o la aguja enmangada por la aorta para que después nos sirva de guía por donde cortar
- Con las tijeras abrimos el ventrículo izquierdo, siguiendo el recorrido de la aguja enmangada o el escalpelo (que anteriormente habíamos introducido por la aorta) a 05, cm por debajo del surco interventricular
- Le damos la vuelta al corazón
- Introducimos el escalpelo o la aguja enmangada por la vena cava superior para que después nos sirva de

guia por donde cortar

- Con las tijeras abrimos la aurícula derecha , siguiendo el recorrido de la aguja enmangada o el escalpelo (que anteriormente habíamos introducido por la vena cava superior)

– **Conclusión:**

En esta practica hemos aprendido a diferenciar todas las partes del corazón empezando por las aurículas , arterias y acabando por las válvulas

Cara Anterior

Cara Posterior

Arteria pulmonar

Ventrículo Izq

Ventrículo Derecho

Surco interventricular

Coronaria Izq

Ventrículo Derecho

Canal de Botal

Ventrículo Izq

Ventrículo Izq

Ventrículo Derecho

Arteria pulmonar

Aorta

Surco interventricular

Cara Anterior

Cara Anterior

Arteria pulmonar

Aorta

Cava superior

Cara Posterior

Arteria pulmonar

Cava superior

A.Izq

Ventrículo Dcho

A.Izq

A.Dcha

Dirección del corte

Dirección del corte

Dirección del corte

A.Izq

A.Dcha

Venas pulmonares

A.Dcha

A.Dcha

Vena coronaria