

Nombre:

Comisión: Nota:

Choice de Epitelios

1) Con respecto al epitelio cilíndrico pseudoestratificado:

- presenta varias capas celulares
- está presente en el tubo digestivo
- todas sus células se extienden hasta la superficie luminal
- es un epitelio simple

2) Con respecto al tejido epitelial señale la incorrecta:

- contiene citoqueratina c
- sus células están polarizadas
- está ricamente vascularizado
- presenta escasa o nula sustancia intercelular

3)El endotelio es:

- el epitelio cúbico simple que tapiza los órganos
- el epitelio plano simple que tapiza la superficie interna de los vasos
- el epitelio cilíndrico simple que forma las glándulas endócrinas
- el tejido conectivo de los vasos sanguíneos

4)Las células caliciformes:

- son Pas+
- están presentes en el tubo digestivo
- secretan mucina
- todas son correctas

5)Las glándulas sudoríparas de la piel:

- son mixtas
- son tubulares simples
- son tubuloacinosas
- son tubuloalveolares

6)Las glándulas sebáceas presentan un mecanismo de secreción:

- merócrino
- apócrino
- holócrino

- parácrino

7) Los acinos mucosos presentan:

- luz poco evidente
- límites intercelulares difusos
- tinción basófila
- núcleos achatados contra la membrana basal

8) Los adenómeros glandulares

a) sintetizan los componentes inorgánicos de la secreción

b) presentan células mioepiteliales

c) sólo pueden ser tubulares

d) ninguna es correcta

9) Cómo se hace diagnóstico de epitelio plano estratificado?

- Por la presencia de queratina
- Por la forma poliédrica de las células
- Por la forma de las células de la capa apical
- Por la presencia de varias capas de células



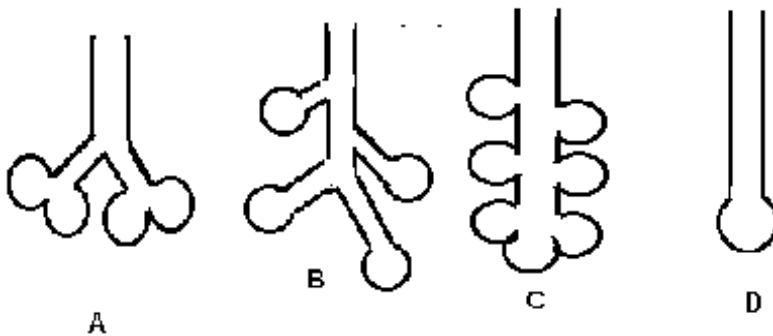

10)Cuál de las siguientes es una glándula acinar compuesta no ramificada?

